



Заключение по результатам суточного мониторингирования ЭКГ

Случай: Частая желудочковая экстрасистолия

ПАЦИЕНТ	ДАТА ИССЛЕДОВАНИЯ	ДЛИТЕЛЬНОСТЬ ЗАПИСИ	ОТВЕДЕНИЙ	КОМПЛЕКСОВ QRS
Пациентка, 72 года	август 2026	23:59	3 V5, V2, aVF	102 117
АРТЕФАКТОВ	ЧСС МИН. / МАКС.	ПАУЗЫ > 2,0 С	СРЕДНЯЯ ЧСС	ЦИРКАДНЫЙ ИНДЕКС
1361 (1,3%)	41 / 130 уд/мин, в 23:17 и в 09:30	не выявлены	76 днём 83, ночью 64	1,3

ЗАКЛЮЧЕНИЕ

Исследование проведено в амбулаторных условиях. Нет данных о принимаемых лекарственных препаратах. На протяжении исследования проводилась регистрация ЭКГ в 3 отведениях. Общая длительность исследования — 23 ч. 59 мин., из которых 9 ч. 30 мин. — сон.

За время мониторингирования регистрировался синусовый ритм с минимальной чсс - 41 уд./мин. (в 23:17 синусовая брадикардия, ночной сон), максимальной чсс - 130 уд./мин. (в 09:30 синусовая тахикардия, физическая активность, домашние дела). Средняя чсс - 76 уд./мин. (средняя чсс днем - 83 уд./мин., ночью - 64 уд./мин.). Снижение чсс в ночные часы достаточное. В течение суток зарегистрировано 13,8% эпизодов тахикардии и 27,9% эпизодов брадикардии. Циркадный индекс - 1,3 (норма).

Атрио-вентрикулярная проводимость в норме.

Эктопическая активность: желудочковые экстрасистолы - всего 8347 (8,2% от общего числа сокращений, смешанный тип распределения), из них: одиночные мономорфные желудочковые экстрасистолы - 6080 одиночные ЖЭС, бигеминия - 846 одиночные ЖЭС, тригеминия - 85 одиночные ЖЭС, квадригеминия - 987 парные мономорфные ЖЭС - 173 групповые мономорфные ЖЭС - 1 (5 класс градации по Ryan).

При физической активности (ходьба пешком, уборка, домашние дела - жалоб нет) достигнута субмаксимальная чсс, сегмент ST без диагностически значимой динамики. Ишемические изменения сегмента ST за время мониторингирования не зарегистрированы.

Средний скорректированный интервал QT (по формуле Bazett HC) за сутки - 0,414 сек., интервал QT на минимальной чсс, измеренный 'вручную' - 0,447 сек. Значимых изменений скорректированного интервала QT в течение суток не выявлено.

Данное заключение не является диагнозом, требуется консультация лечащего врача. Документ подготовлен как обезличенный образец: имя, дата рождения, адрес и другие персональные данные пациента удалены, дата исследования приведена с точностью до месяца.

РИТМОГРАММА ЗА СУТКИ



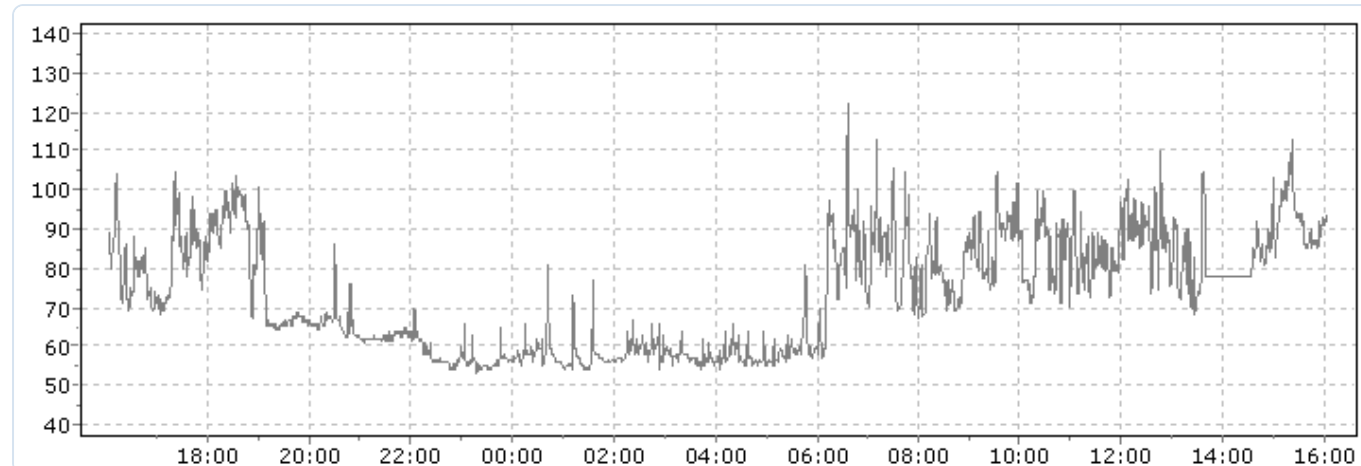

ФРАГМЕНТЫ ЗАПИСИ

12:35:47, одиночная желудочковая экстрасистола, ЧСС(ср) 73, длительность 7 сек



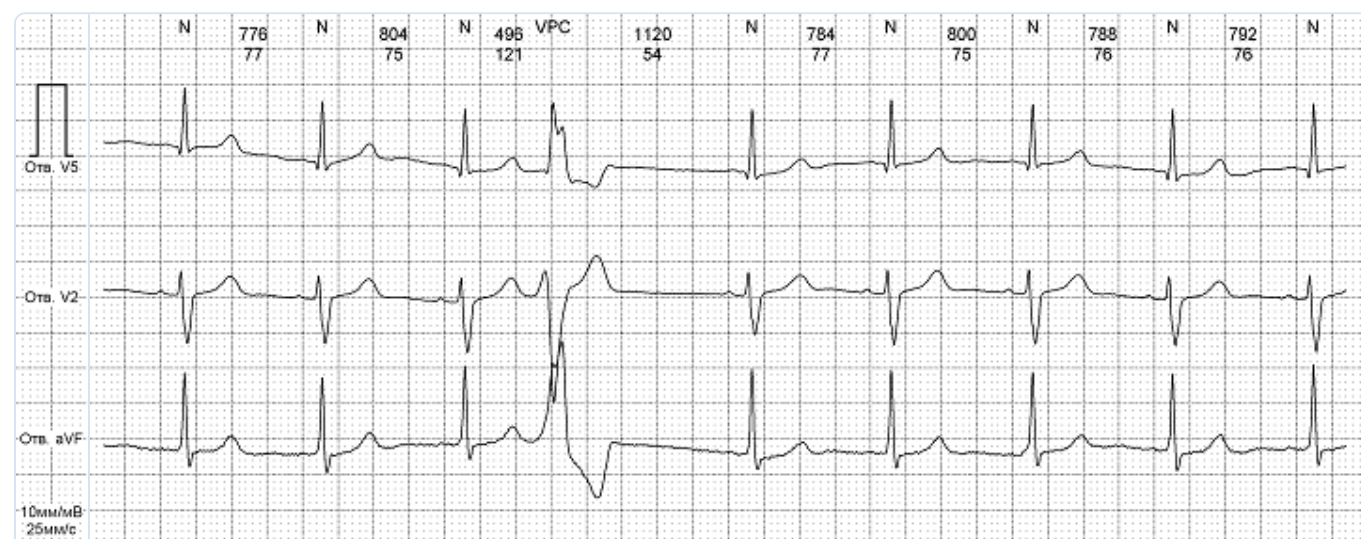

15:00:53, одиночная наджелудочковая экстрасистола, ЧСС(ср) 90, длительность 7 сек

