



Заключение по результатам суточного мониторингирования ЭКГ

Случай: **Фибрилляция предсердий, тахисистолия**

ПАЦИЕНТ	ДАТА ИССЛЕДОВАНИЯ	ДЛИТЕЛЬНОСТЬ ЗАПИСИ	ОТВЕДЕНИЙ	КОМПЛЕКСОВ QRS
Пациент, 71 год	август 2026	23:46	3 V5, V2, aVF	115 400
АРТЕФАКТОВ	ЧСС МИН. / МАКС.	ПАУЗЫ > 2,0 С	СРЕДНЯЯ ЧСС	ЦИРКАДНЫЙ ИНДЕКС
168 (0,1%)	44 / 162 уд/мин, в 10:52 и в 20:16	17 эп. макс. 2324 мс	83 днём 85, ночью 80	1,05

ЗАКЛЮЧЕНИЕ

Исследование проведено в амбулаторных условиях на фоне приема лекарственных препаратов: бисопролол, омник, цитофлавин. На протяжении исследования проводилась регистрация ЭКГ в 3 отведениях. Общая длительность исследования — 23 ч. 46 мин., из которых 8 ч. - сон, бессонница (жалобы на учащенное сердцебиение, раздражительность).

За время мониторингирования регистрировалась постоянная форма фибрилляции предсердий с минимальной чсс - 44 уд./мин. (в 10.52 брадисистолия, бодрствование), максимальной чсс - 162 уд./мин. (в 20.16 тахисистолия, бодрствование). Средняя чсс - 83 уд./мин. (средняя чсс днем - 85 уд./мин., ночью - 80 уд./мин.). Снижение чсс в ночные часы недостаточное. В течение суток зарегистрировано 20,5% эпизодов тахисистолии и <1% эпизодов брадисистолии. Циркадный индекс - 1,05 (меньше нормы, ригидный ритм).

В течение суток клинически значимые паузы с длительностью RR >2,0 сек. - 17 эпизодов, максимально до 2,324 сек.

Эктопическая активность: одиночные полиморфные желудочковые экстрасистолы - 47 (3 класс градации по Ryan)

При физической активности (ходьба пешком - жалоб нет) сегмент ST без диагностически значимой динамики. Ишемические изменения сегмента ST за время мониторингирования не зарегистрированы.

Средний скорректированный интервал QT (по формуле Bazett HC) за сутки - 0,384 сек., интервал QT на минимальной чсс, измеренный 'вручную' - 0,393 сек. Значимых изменений скорректированного интервала QT в течение суток не выявлено.

Данное заключение не является диагнозом, требуется консультация лечащего врача. Документ подготовлен как обезличенный образец: имя, дата рождения, адрес и другие персональные данные пациента удалены, дата исследования приведена с точностью до месяца.

РИТМОГРАММА ЗА СУТКИ



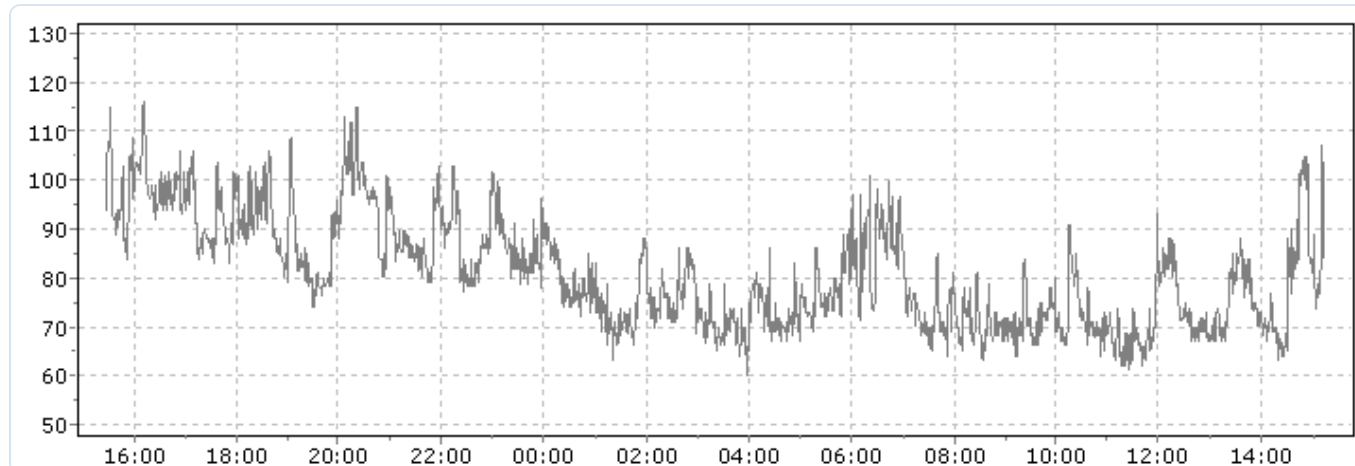

ФРАГМЕНТЫ ЗАПИСИ

00:09:50, одиночная желудочковая экстрасистола, ЧСС(ср) 84, длительность 7 сек



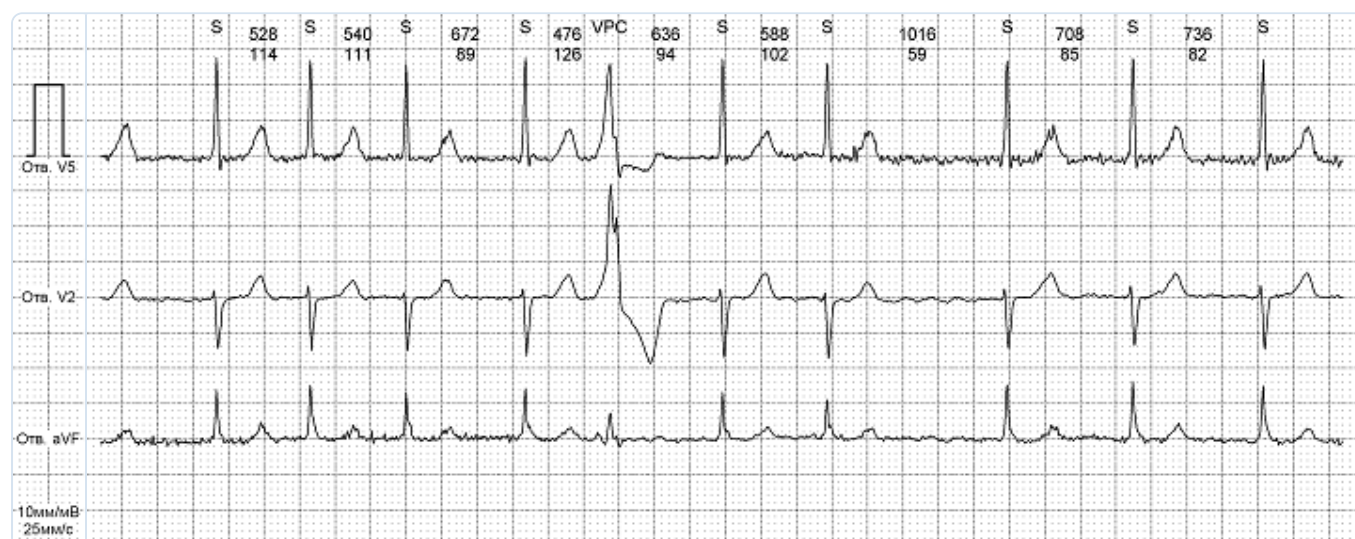

01:13:08, клинически значимая пауза, фибрилляция предсердий, ЧСС(ср) 69, длительность 7 сек

